شکستگی استخوان بازو: آیا تراشکاری حین عمل جراحی ضروری است؟



Mahdi Hadian, Maryam Riahi, Dr. Shirvan Rastegar, Dr. Mojtaba Baniasadi, Shahryar Rahmani, Dr. Mehdi Motififard



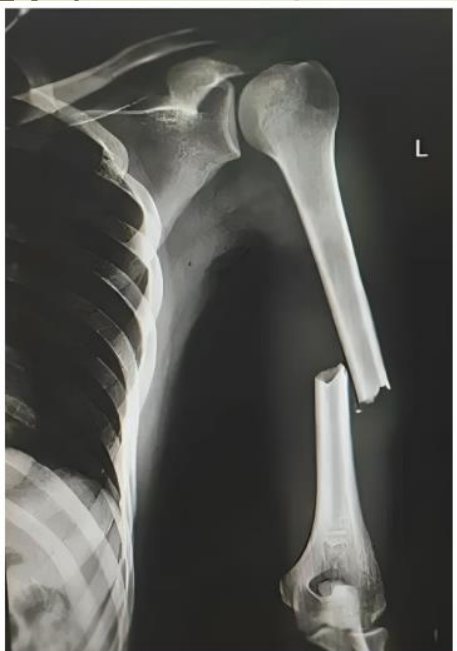

Figure 1: Before surgery



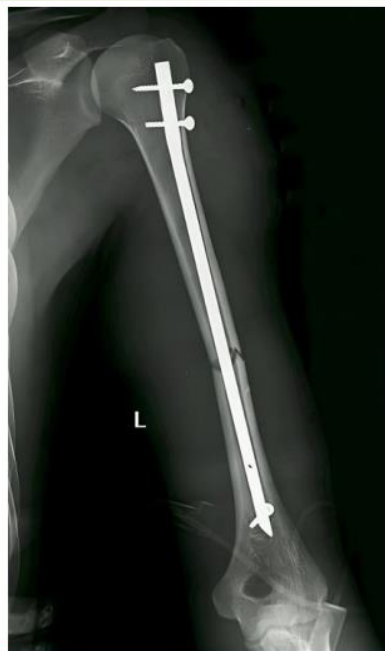

Figure 2: Three months after reaming surgery



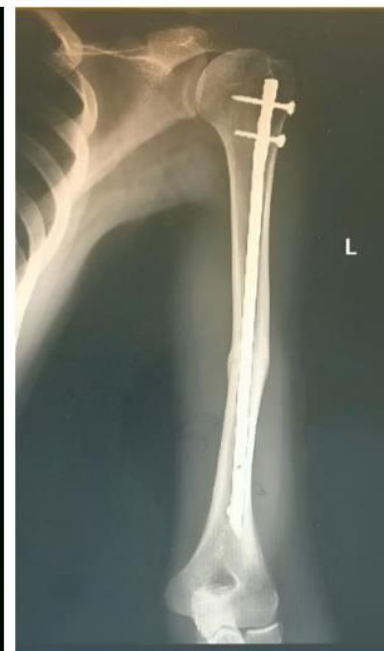

Figure 3: Six months after reaming surgery

جراحی شکستگی بازو: روشی نوین با سرعت جوش خوردن بیشتر

شکستگی استخوان بازو شما را آزار می‌دهد؟ این روش جراحی ممکن است راه حل باشد

راه حل آن در:

مجله جراحی استخوان و مفاصل ایران

جهت مشاهده و مطالعه کامل مقاله به لینک زیر مراجعه نمایید:

https://www.ijos.ir/article_217489.html

بررسی تأثیر راستای پروتز در صفحه axial در تعویض مفصل زانو بر رضایت بیماران و یافته های بالینی

علی اکبر اسماعیلی جاه؛ علی مائیان؛ سید مرتضی کاظمی؛ فرشاد صفدری؛ بابک شکارچی

نقش راستای دقیق و زوایای پروتز زانو در رضایت بیمار چیست؟... در جلد ۸۳ مجله **جراحی ارتوپدی**
ایران بخوانید: https://www.ijos.ir/article_217490.html



مقایسه اصلاح لوردوز لومبار در جراحی پستریور اسپاینال فیوژن به همراه پستریور لومبار اینتربادی فیوژن با استفاده از peek cage ایمپلشن

آلوگرافت

محمد جواد بهرام بیگی؛ رضا ملاحسینی؛ نوید گلچین

ا پیوند استخوان تنها **یا همراه قفس PEEK گزینه بهتری
برای اصلاح لوردوز کمر است؟.....مجله ارتوپدی ایران:**

https://www.ijos.ir/article_217491.html



سینوویورتزیس با P32 : اثرگذاری آن تا چه زمانی در سینوویت هموفیلی باقی می ماند؟

امیر رضا فرهود ، محمدرضا رزاق اف ، سپند حیدری ، علی شیب ، غلامرضا توگه ، محمد آیتی فیروزآبادی ، محمد افتخاری ، سید محمد جواد مرتضوی

سی نوویورتزیس با P32 برای درمان هموفیلی زانو با رادیو اکتیو
چه مدت موثر میماند؟...در شماره ۸۳ مجله جراحی ارتوپدی ایران خواهید خواند

https://www.ijos.ir/article_217492.html



بهزاد نژاد تبریزی

انچه از حوادث ترافیکی، قاتل اصلی کودکان و نوجوانان
در شهر شلوغ خودمان نمی دانستید.....

https://www.ijos.ir/article_217493.html



تعویض کامل مفصل ران در بیماران کم خونی داسی شکل: گزارش موردی و مرور مقالات

سینا اسماعیلی؛ معین اکبری؛ محمدرضا رزاقف؛ محمد قربان زاده؛ سید محمد جواد مرتضوی



از درد تا رهایی: داستان موفقیت آمیز تعویض مفصل لگن در بیمار مبتلا به کم خونی داسی شکل

https://www.ijos.ir/article_217494.html



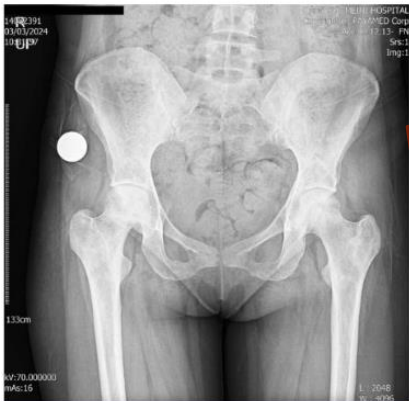

Preoperative pelvis anteroposterior (AP) radiograph



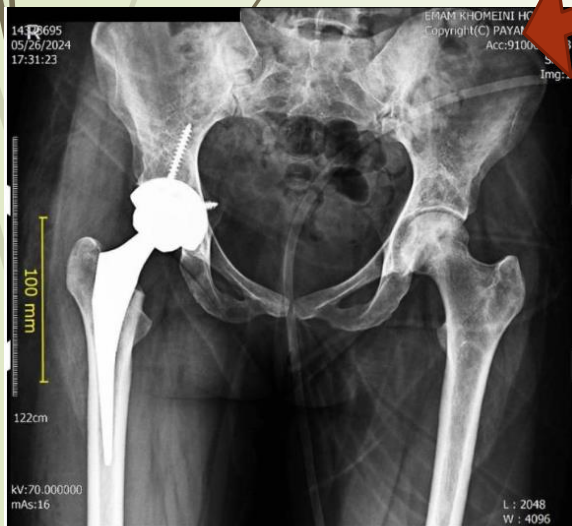

Postoperative pelvic anteroposterior (AP) radiograph.

گزارش موردی

رضا آقاپور؛ آرش ملکی؛ پویان آقاپور؛ یاسین شریف زاده



https://www.ijos.ir/article_217496.html



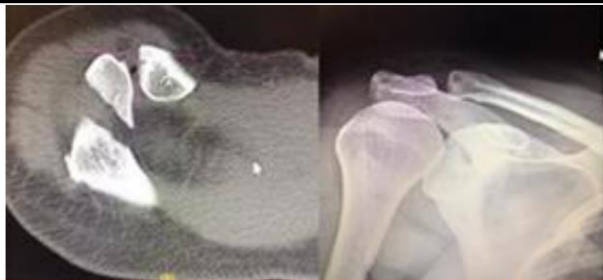

Figure 1: Non-revealing regular radiograph , and positive CT Scan of Right Shoulder Showing displaced Acromion fracture



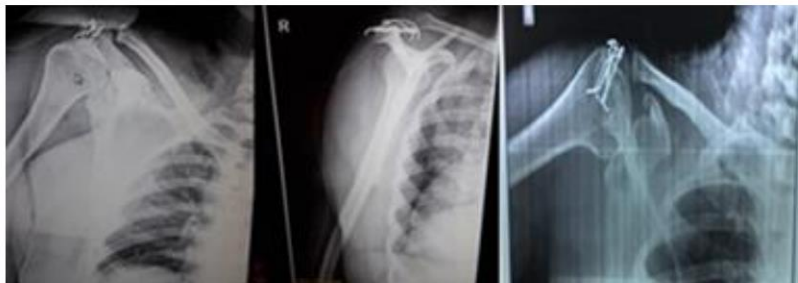

Figure 2: Different views of healed acromion fracture after ORIF surgery

مروری بر پیشرفت ها در حوزه بازسازی دیفکت های استخوان فک و آلوئولار با تمرکز بر نقش زیست مواد و داربست های بیولوژیکی

امیر رحمانی؛ نگین خشنود؛ علی زمانیان

مواد زیستی و داربست های بیولوژیکی، در بازسازی دیفکت استخوانی....



https://www.ijos.ir/article_217497.htm

شکستگی انتهای تحتانی (دیستال) رادیوس عزیز احمدی

دانستنی‌های مهم درباره شکستگی انتهای رادیوس: از گذشته تا امروز



https://www.ijos.ir/article_217498.html